

TRATAMIENTO DE LA PARÁLISIS FACIAL PERIFÉRICA.  
CENTRO PHILES FISIOTERAPIA Y ACUPUNTURA.

ANTES

DESPUÉS



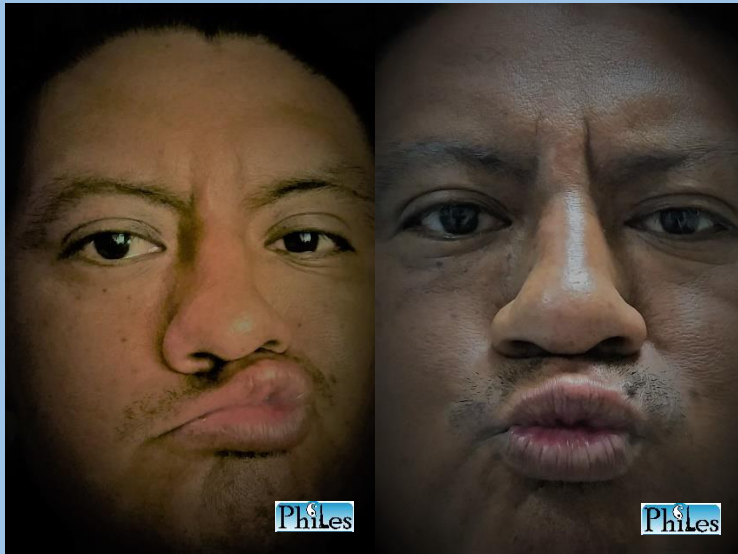

Foto 1

Músculo orbicular de los labios. Primer día de tratamiento.

Foto 2

Músculo orbicular después de 3 semanas de tratamiento de parálisis facial con acupuntura



Foto 1

Parálisis del músculo Cigomático Mayor, se observa cierre del ojo del mismo lado

Foto 2

Músculo con buena contracción.



Foto 1

Parálisis del músculo Frontal

Foto 2

Contracción completa del músculo después de tratamiento